



# Caso clínico

Dra. Patricia Molina



ARQUITECTURA  
DE LA SONRISA  
Ortodoncia Lingual

## CASO CLINICO

### PACIENTE P.D.B.

Paciente de 41 años con agenesia de Incisivos laterales inferiores (I.L.I.)  
Consulta de urgencia, por falta de adherencia de un apoyo de su PFP que reemplaza uno de sus I.L.I.

***"Necesito algo definitivo para que no se me vuelva a soltar el puente"***





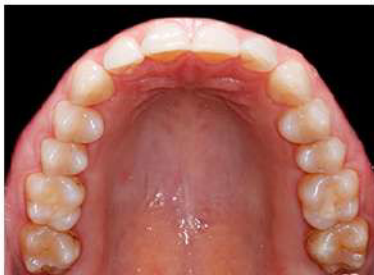

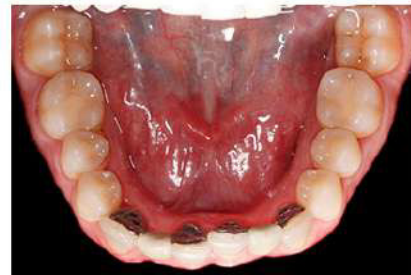

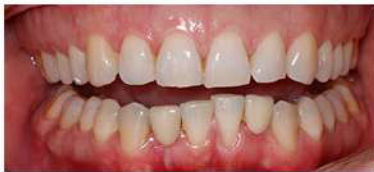

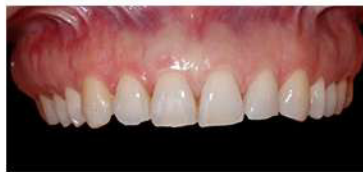

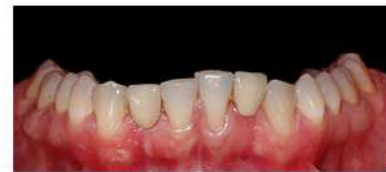

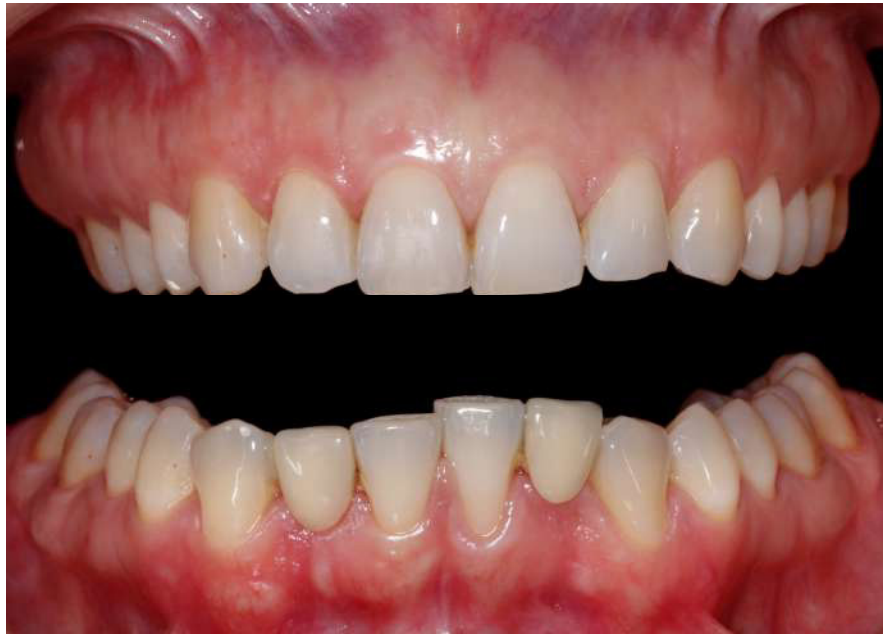

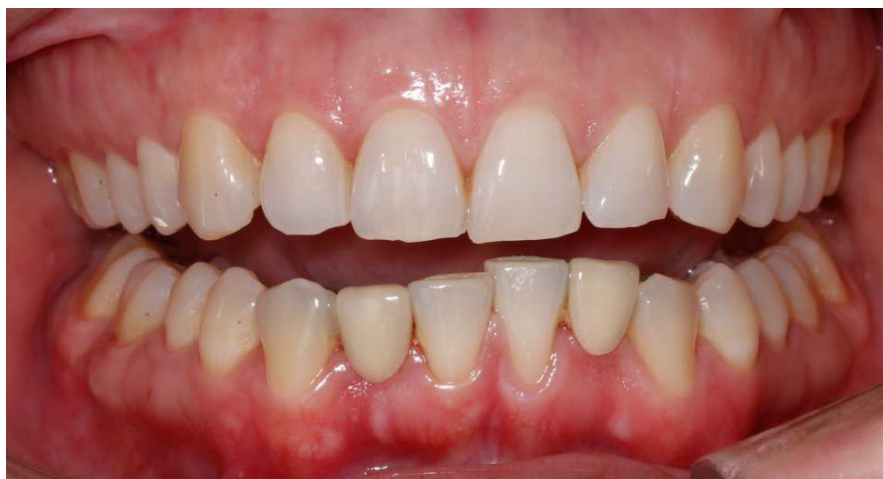

## EVALUACIÓN RADIOGRÁFICA

Zona desdentadas a nivel de 4.2-3.2.- Corticales óseas bien mineralizadas. Trabeculado óseo de densidad y características normales. Cóndilos y ramas mandibulares de tamaño y morfología dentro de límites normales. Ausencia de 3ros molares. Calcificación parcial de ligamento estilohioideo derecho e izquierdo.





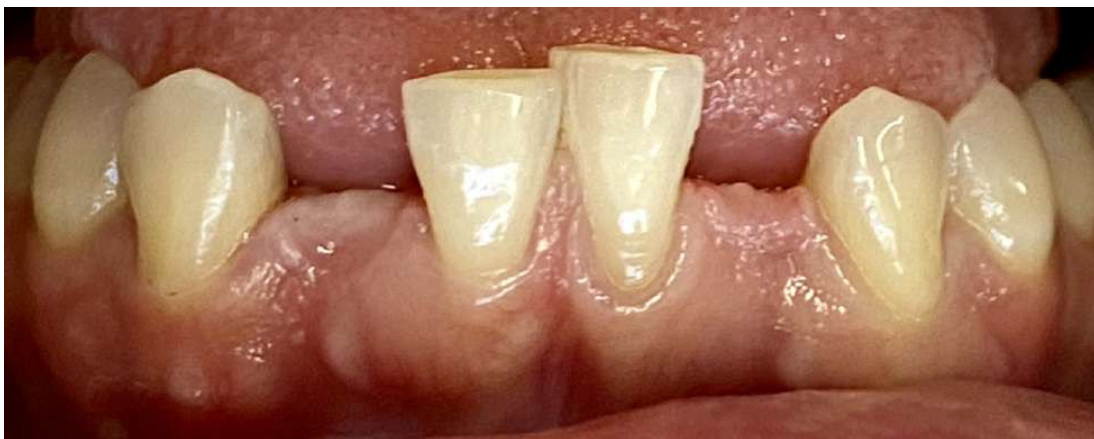

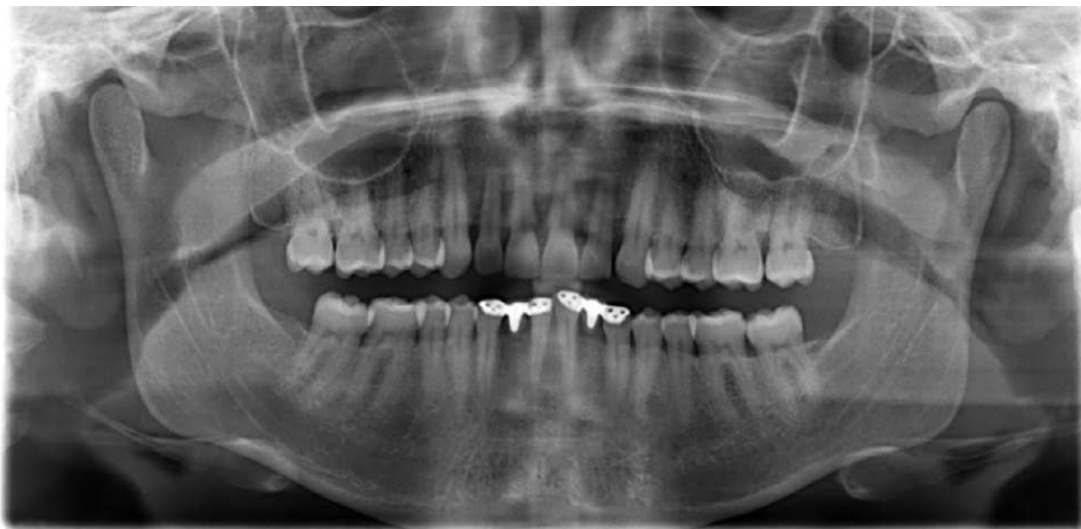

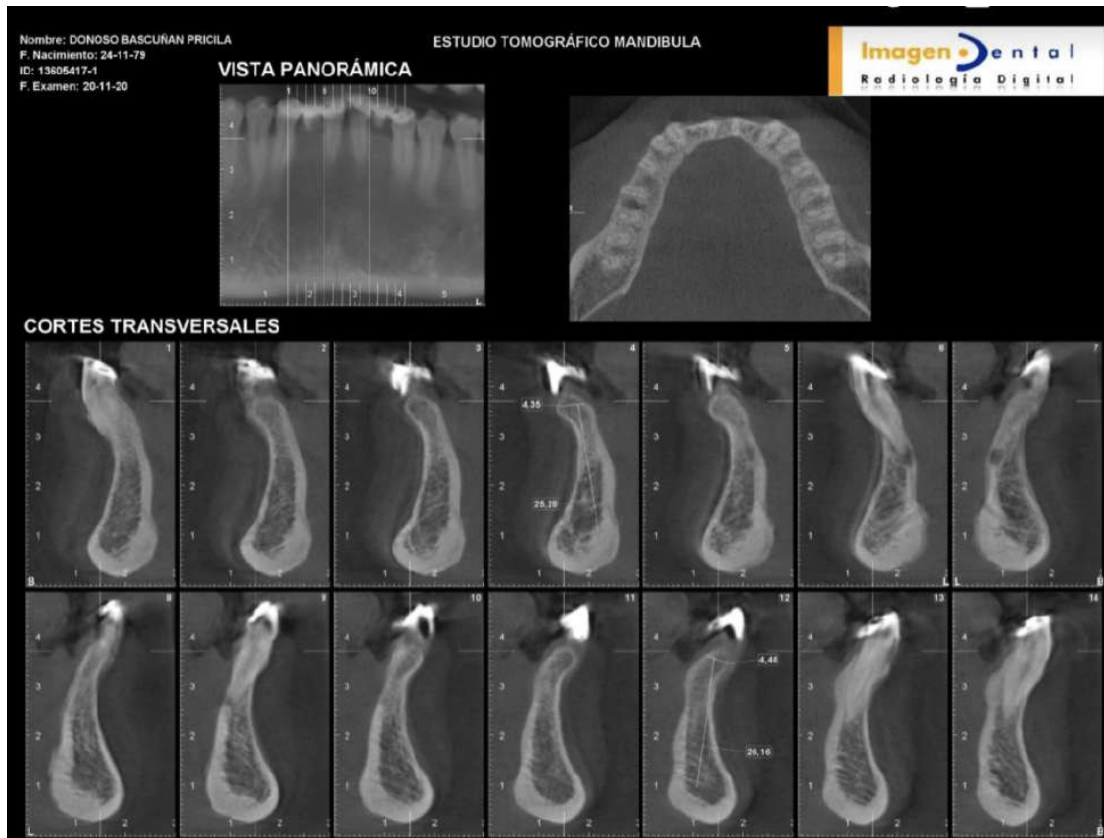

## PLANIFICACIÓN

- Retiro de ambas PFP, e instalación de ipls Alphabio SPI 3.3x 11.5 con carga inmediata.
- Nivelación de plano oclusal a través de ortodoncia interceptiva en Incisivos anteroinferiores.
- Una vez conseguida la nivelación del plano oclusal, realizar rehabilitación definitiva de coronas atornilladas sobre ipls.
- Reconstrucción de anatomía dentaria anterosuperior.





## SUGIERO

- 2 Implantes Alphabio Spiral 3.3x11.5
- 2 Pilares Temporales Ti
- 2 análogos
- 2 Transfer cubeta abierta
- 2 pilares calcinables+ tornillos





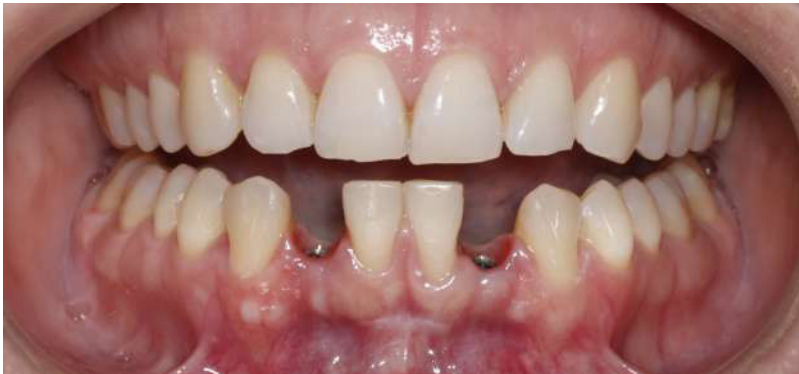

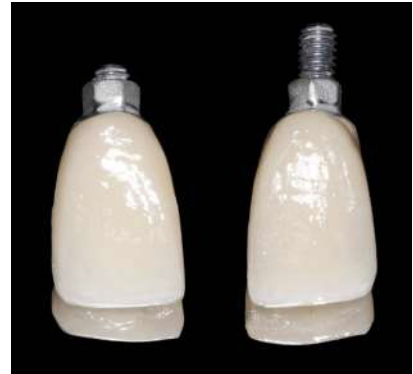

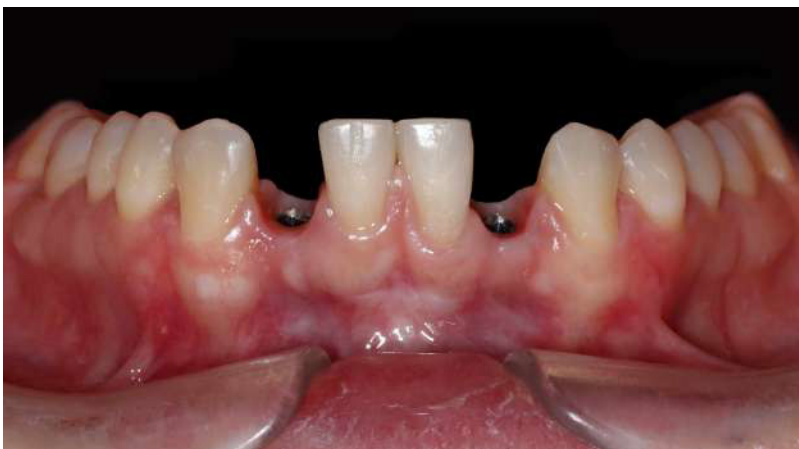

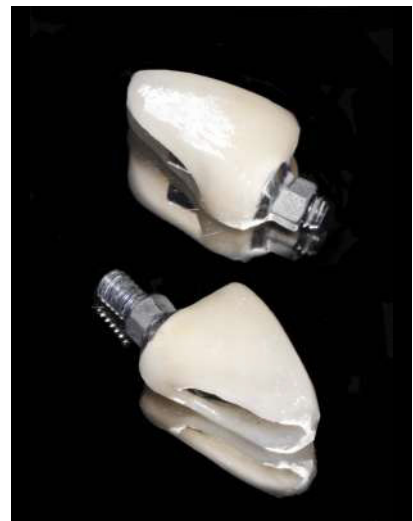

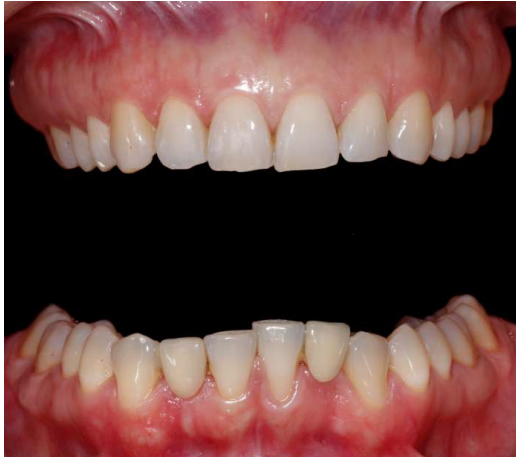

INICIO 17-11-2020



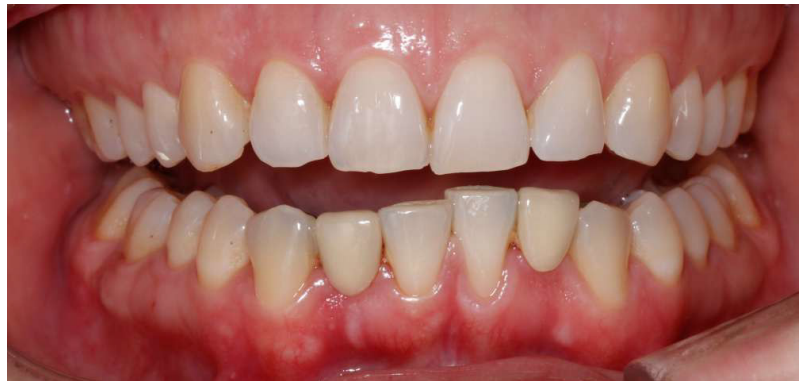

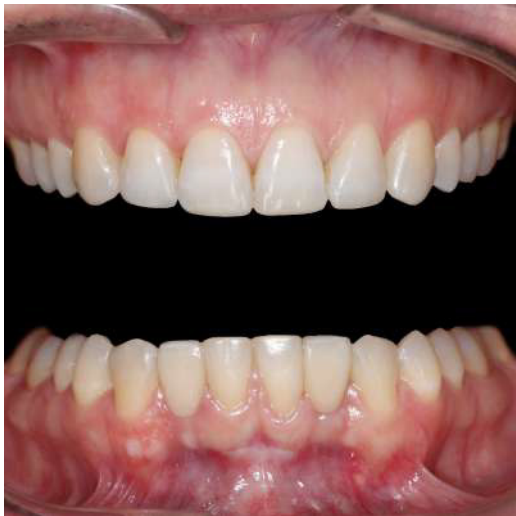

TRATAMIENTO CULMINADO 08-07-2021



